

Injury Alert (傷害速報)類似事例

ネオジム磁石の誤飲による消化管異物 (No.66 磁石と鉄球の誤飲による小腸穿孔の類似事例 6)

事例	基本情報	年齢：4歳 3か月 性別：男児 体重：18kg 身長：113cm
	家族構成	父母、姉 19歳、兄 16歳、兄 6歳
	発達・既往歴	なし
臨床診断名		異物誤飲
医療費		入院 474,523円
原因対象	対象名称	ネオジム磁石
	入手経路 使用状況	不明 以前から口に入れて遊ぶことがあった。
発生状況	発生場所	自宅
	周囲の人 周囲の環境	母、兄 6歳
	発生年月日	2020年 10月 X日 (木) 午後 4時 30分
	発生時の 詳しい様子 受診までの経緯	ポップコーンを食べながら、ネオジム磁石を口に入れて遊んでいた。本人が3個飲んだと母に伝えたため、午後5時半頃、医療機関を受診した。
医療機関受診時以降の治療経過 転帰		単純X線写真で7個の異物を認めた【図1】。同日午後7時すぎに、全身麻酔下に上部消化管内視鏡で摘出した。7個すべて胃内にあり、環状になっていた【図2】。胃粘膜穿通などの所見は認めなかった。翌日、特に症状無く退院となった。



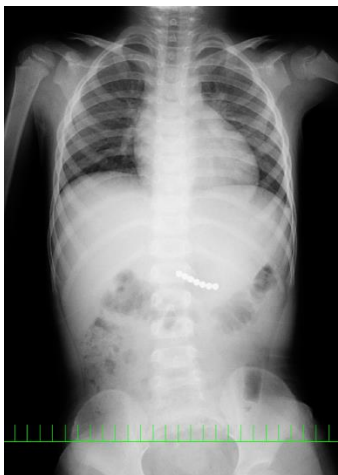

【図1】胸腹部レントゲン



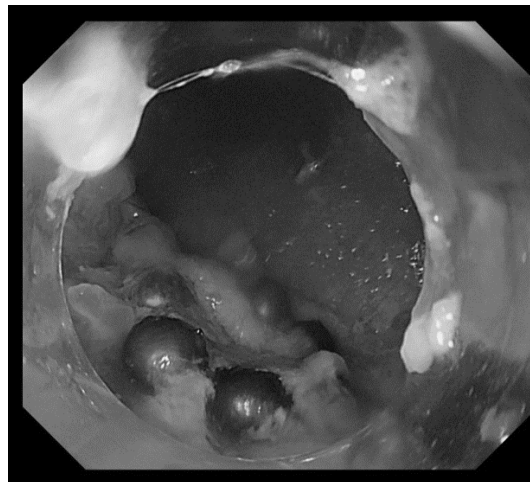

【図2】上部消化管内視鏡所見